

11 quiz Δεκεμβρίου 2018 (ερώτηση)

Αγόρι 12 ετών παρουσιάζει πόνο στην οπίσθια επιφάνεια τόσο της δεξιάς όσο και της αριστερής πτέρνας. Ο πόνος παρατηρείται σε ηρεμία και επιτείνεται κατά την προσπάθεια, δηλαδή τη βάρδια και γίνεται ακόμη εντονότερος στο τρέξιμο. Την εβδομάδα που προηγήθηκε του ακτινολογικού ελέγχου ο ασθενής παρουσιάζει και ήπια χλωτότητα.

Πραγματοποιήθηκε απλός ακτινολογικός έλεγχος τόσο της δεξιάς όσο και της αριστερής πτέρνας. Ακτινογραφίες και των δύο άκρων ποδιών σε προσθιοπίσθια και πλάγια θέση.



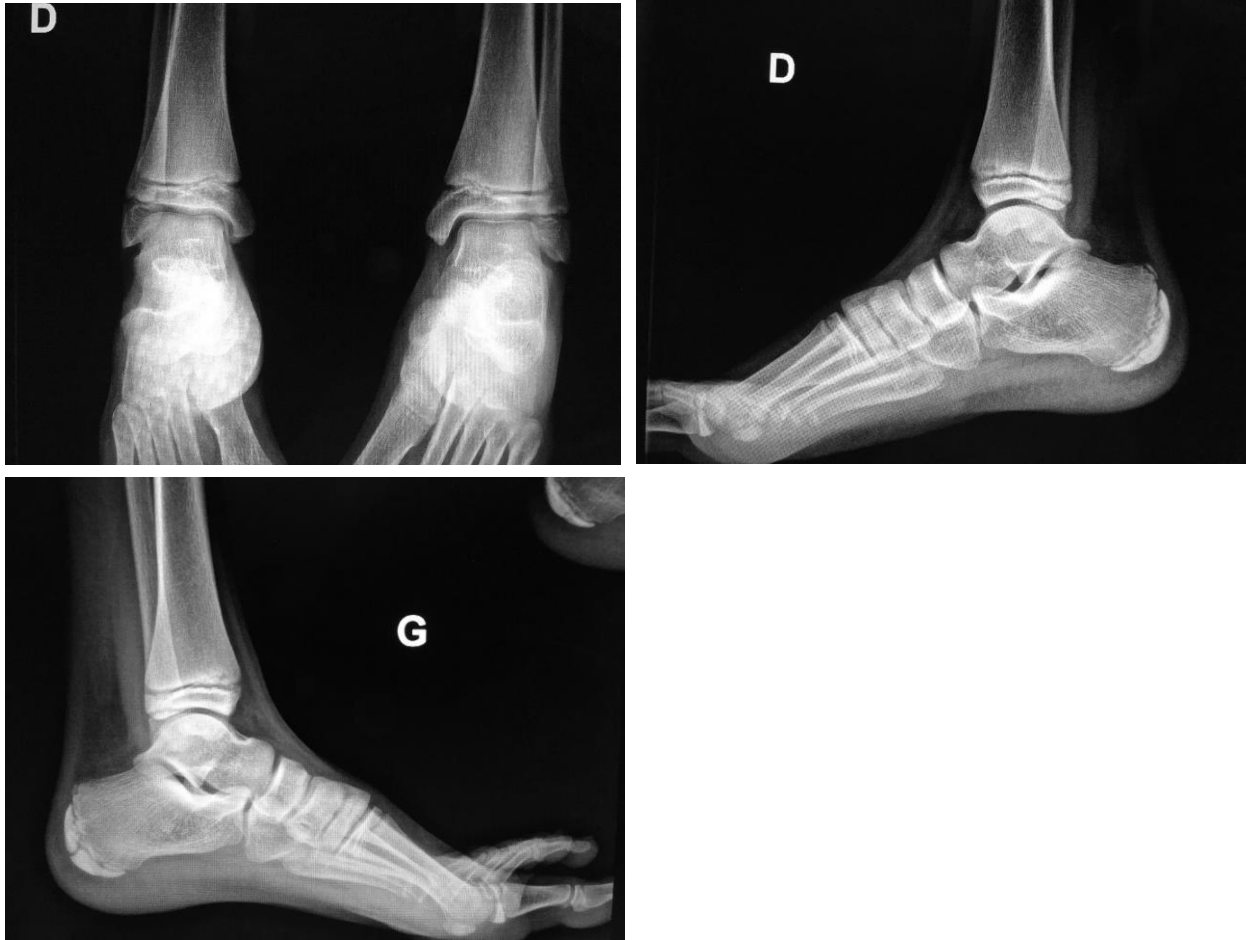

Τα ευρήματα είναι συμβατά με:

- A. Το φυσιολογικό
- B. Αποφυσίτιδα της πτέρνας
- C. Φυσιολογική δεξιά πτέρνα και κάταγμα στην οπίσθια απόφυση της αριστερής πτέρνας.

Το περιστατικό προσφέρθηκε ευγενώς από τους: Μ. Τζαλονίκου και Μ. Ost.