

**5 quiz Ιουνίου 2019 (ερώτηση)**

Άνδρας 43 ετών με άλγος στην ραχιαία επιφάνεια του δεξιού καρπού τον τελευταίο μήνα.



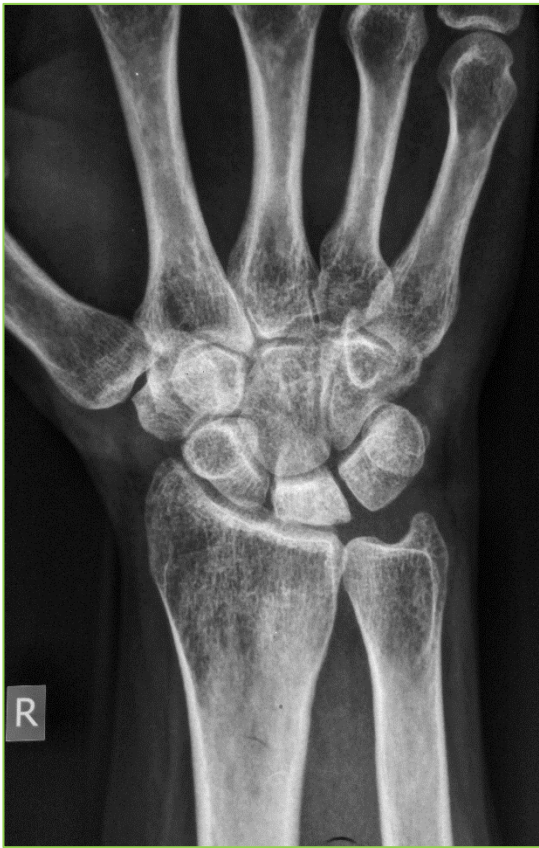

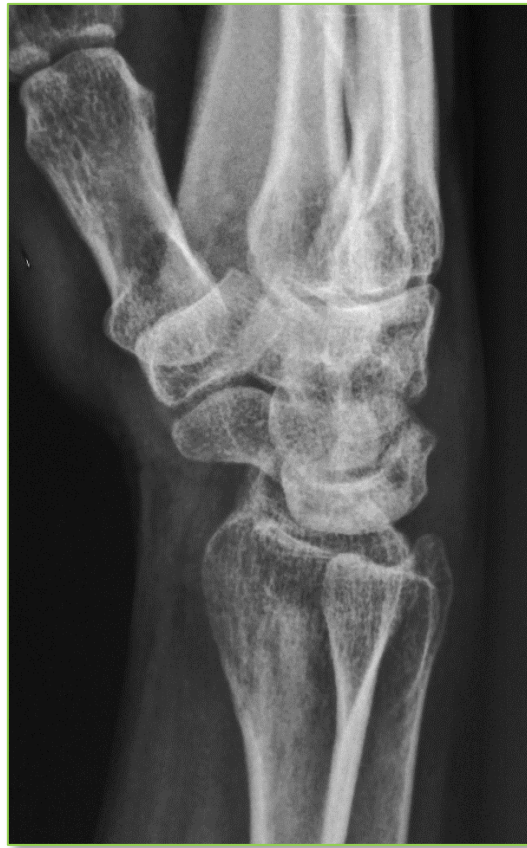

Ποια είναι η διάγνωση;

- A. Νόσος Kienböck.
- B. Κάταγμα σκαφοειδούς.
- Γ. A+B

Το περιστατικό προσφέρθηκε ευγενώς από τον Κωνσταντίνο Πίκουλα.