

6-quiz Ιούλιος 2018 (ερώτηση):

Ασθενής 60 ετών προσήλθε στο νοσοκομείο με κεφαλαλγία και πυρετό. Ανέφερε οσφυαλγία από ημερών. Στο νοσοκομείο παρουσίασε προοδευτική επιδείνωση του επιπέδου συνείδησης. Τελικά διασωληνώθηκε και νοσηλεύθηκε στην ΜΕΘ. Η εξέταση του ΕΝΥ ήταν ενδεικτική μηνιγγίτιδας.

Πραγματοποιήθηκε Α.Τ. (εγκεφάλου, θώρακος, κοιλίας) και κατόπιν των ευρημάτων της Α.Τ. ακολούθησε Μ.Τ. (ΟΜΣΣ).

Εικόνα 1 (CT-οβελιαία ανασύνθεση)



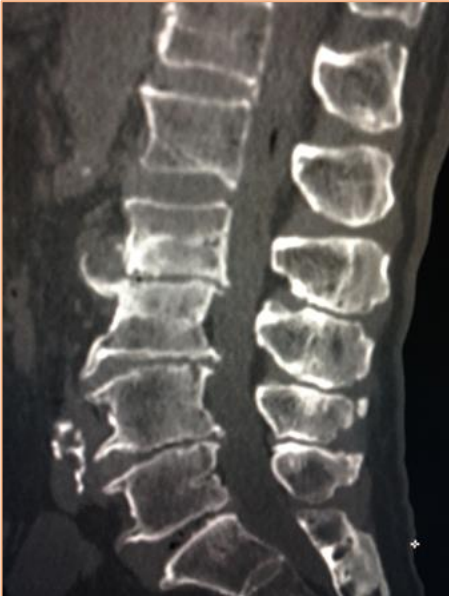

Εικόνα 2 (MRI-T1w,T2w,STIR,T1w/FS/contrast)



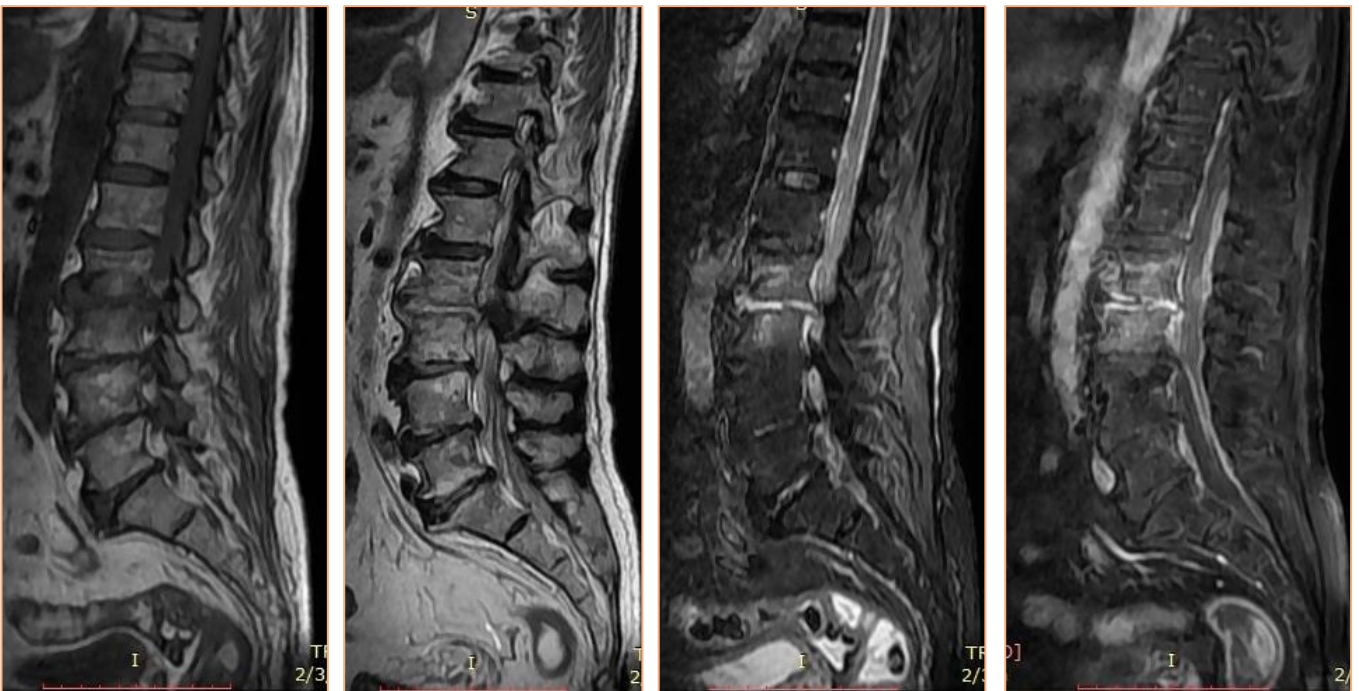

Τα ευρήματα αντιπροσωπεύουν:

Α/ εκφυλιστικές υπερτροφικές αλλοιώσεις των μεσοσπονδυλίων δίσκων της ΟΜΣΣ.

Β/ σπονδυλοδισκίτιδα στο επίπεδο Ο2-Ο3 και εκφυλιστικές αλλοιώσεις στην υπόλοιπη ΟΜΣΣ.

Γ/ σπονδυλοδισκίτιδα στο επίπεδο Ο2-Ο3 με επέκταση στην σκληρή μήνιγγα και εκφυλιστικές αλλοιώσεις στην υπόλοιπη ΟΜΣΣ.

Δ/ σκληρυντικές μεταστάσεις των σπονδύλων Ο2 και Ο3 και διήθηση της σκληρής μήνιγγας κατά συνέχεια ιστού.

Η περίπτωση αυτή προσφέρθηκε ευγενώς από το μέλος της ΕΕΜΑ Κάτια Ταβερναράκη.