

5 quiz Ιούνιος 2018 (ερώτηση)

Αγόρι, 14 ετών, προσήλθε με πόνο, οίδημα και περιορισμό της κινητικότητας της αριστερής ποδοκνημικής άρθρωσης, προοδευτικά επιδεινούμενα τον τελευταίο μήνα.

Ο ασθενής υποβλήθηκε σε Α/Α (εικ.1) και ακολούθησε ΜΤ (εικ.2) και ΥΤ (εικ.3) της αριστερής ποδοκνημικής άρθρωσης.

Εικόνα 1



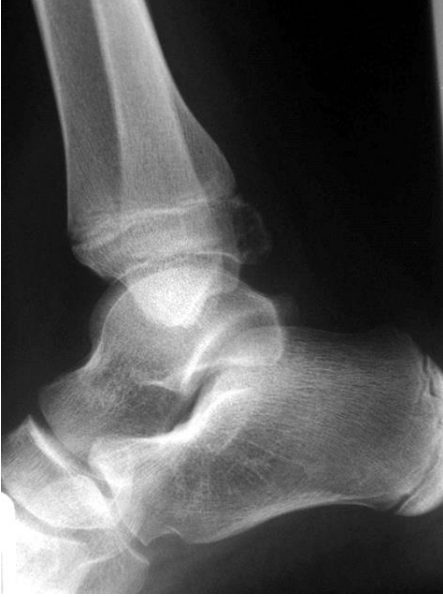

Εικόνα 2



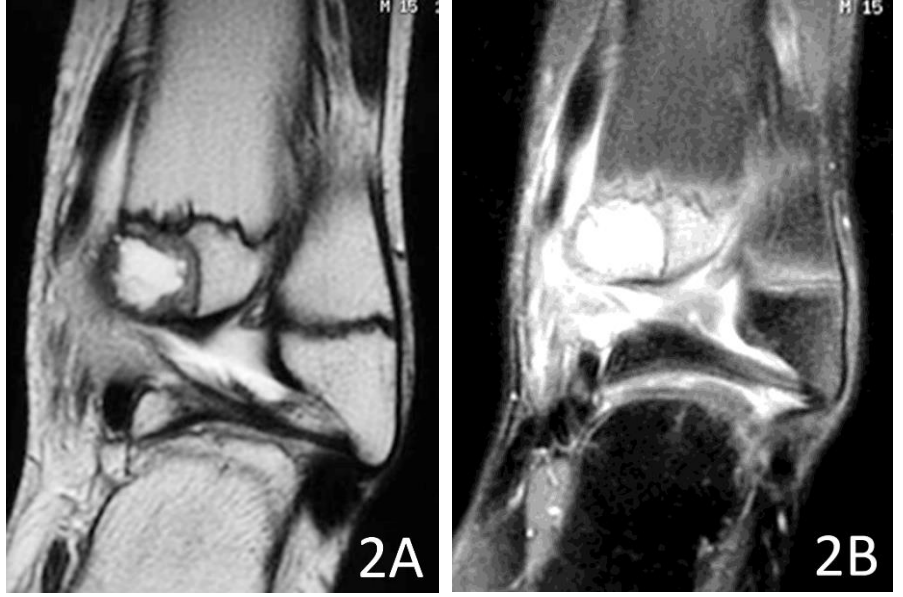

Εικόνα 3



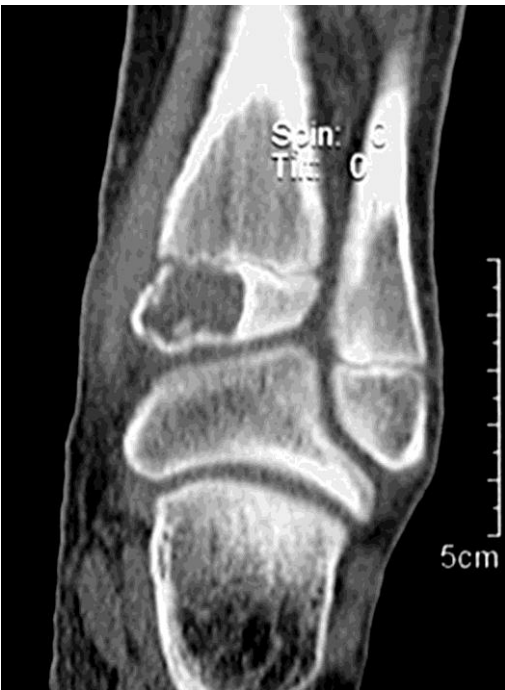

Η αλλοίωση είναι συμβατή με:

- A. ενδοστικό απόστημα
- B. χονδροβλάστωμα
- C. οστεοειδές οστέωμα-οστεοβλάστωμα
- D. οστεοσάρκωμα