

2-Quiz (Μάρτιος 2018) ερώτηση

Εισαγωγή

Γυναίκα μέσης ηλικίας προσέρχεται με άλγος στην αριστερή ωμοπλάτη μετά από πτώση. Στις απλές ακτινογραφίες φαίνεται συντριπτικό κάταγμα της ωμοπλάτης. Ζητείται έλεγχος με CT για να αποκλειστεί ενδαρθρικό κάταγμα της ωμογλήνης.

Ερώτηση 1. Είναι ενδαρθρικό το κάταγμα;

Ερώτηση 2. Αναγνωρίζετε άλλο εύρημα;

Εγκάρσιες τομές (A-H)
και τρισδιάστατη
απεικόνιση (Θ,
οπισθοπρόσθια άποψη).



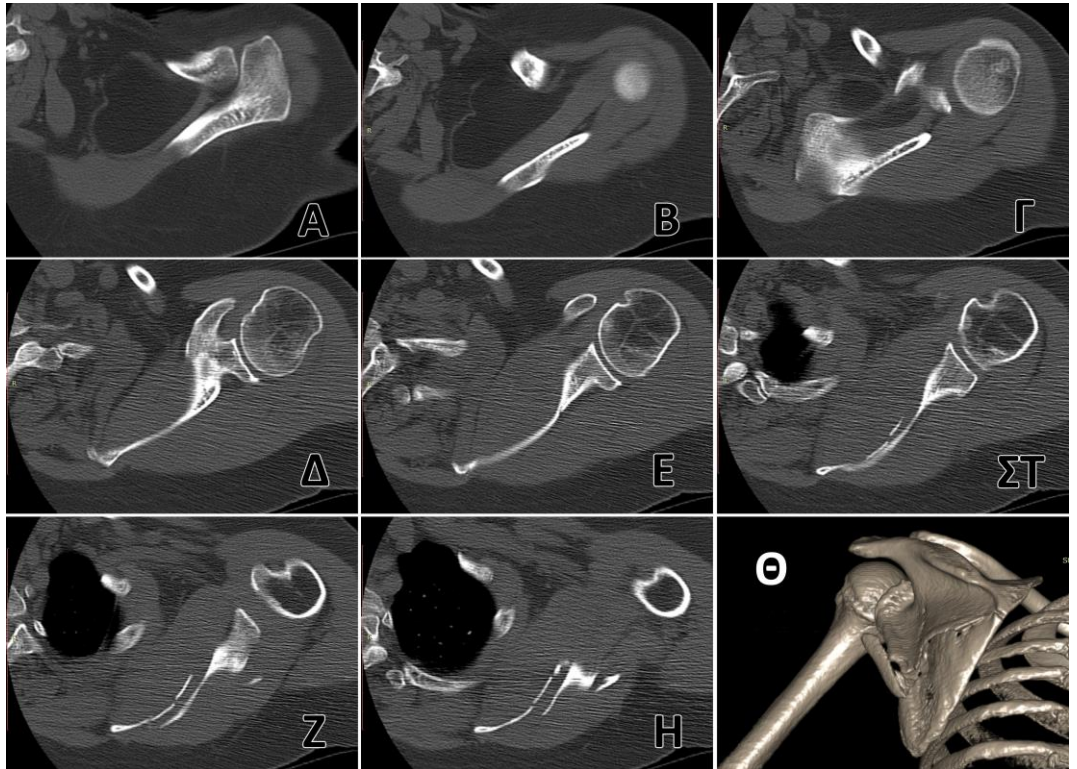

Λοξές στεφανιαίες
ανασυνθέσεις (A-Θ).

